

TRATADO DE NEUROLOGIA CLÍNICA E CIRÚRGICA



Editores

Dr. André Giacomelli Leal

Dr. Paulo Henrique Pires de Aguiar

Dr. Ricardo Ramina

Colaboradores

Dr. Flávio Leitão Filho

Dr. Roberto Alexandre Dezena

Dr. Samuel Simis

Dr. Murilo Sousa de Meneses

Dr. José Marcus Rotta

1ª Edição

TRATADO DE NEUROLOGIA CLÍNICA E CIRÚRGICA



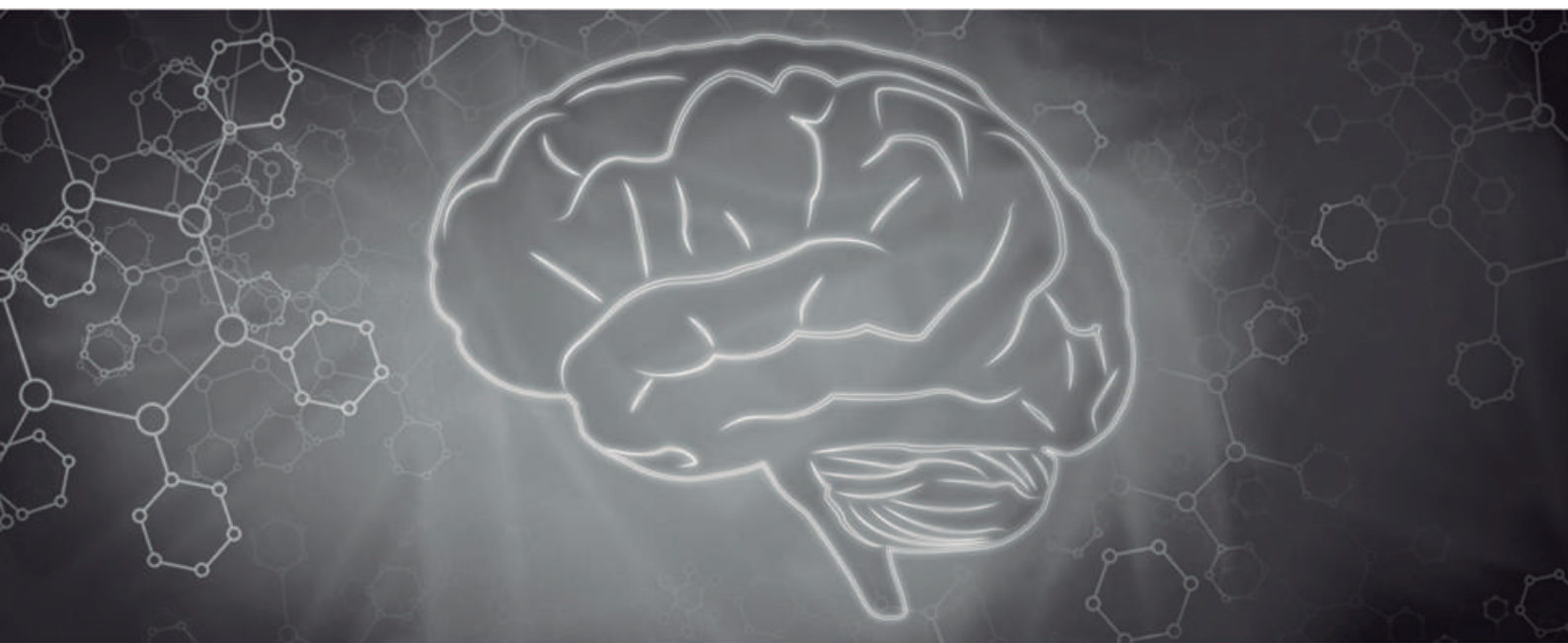

Editores

Dr. André Giacomelli Leal

Dr. Paulo Henrique Pires de Aguiar

Dr. Ricardo Ramina

Colaboradores

Dr. Flávio Leitão Filho

Dr. Roberto Alexandre Dezena

Dr. Samuel Simis

Dr. Murilo Sousa de Meneses

Dr. José Marcus Rotta

1ª Edição

Atena
Editora
Ano 2022

Editora chefe

Profª Drª Antonella Carvalho de Oliveira

Editora executiva

Natalia Oliveira

Assistente editorial

Flávia Roberta Barão

Bibliotecária

Janaina Ramos

Projeto gráfico

Bruno Oliveira

Camila Alves de Cremona

Daphynny Pamplona

Gabriel Motomu Teshima

Luiza Alves Batista

Natália Sandrini de Azevedo

Imagens da capa

Shutterstock

Edição de arte

Gabriela Jardim Bonet

2022 by Atena Editora

Copyright © Atena Editora

Copyright do texto © 2022 Os autores

Copyright da edição © 2022 Atena Editora

Direitos para esta edição cedidos à Atena Editora pelos autores.

Open access publication by Atena Editora



Todo o conteúdo deste livro está licenciado sob uma Licença de Atribuição *Creative Commons*. Atribuição-Não-Comercial-NãoDerivativos 4.0 Internacional (CC BY-NC-ND 4.0).

O conteúdo dos artigos e seus dados em sua forma, correção e confiabilidade são de responsabilidade exclusiva dos autores, inclusive não representam necessariamente a posição oficial da Atena Editora. Permitido o *download* da obra e o compartilhamento desde que sejam atribuídos créditos aos autores, mas sem a possibilidade de alterá-la de nenhuma forma ou utilizá-la para fins comerciais.

Todos os manuscritos foram previamente submetidos à avaliação cega pelos pares, membros do Conselho Editorial desta Editora, tendo sido aprovados para a publicação com base em critérios de neutralidade e imparcialidade acadêmica.

A Atena Editora é comprometida em garantir a integridade editorial em todas as etapas do processo de publicação, evitando plágio, dados ou resultados fraudulentos e impedindo que interesses financeiros comprometam os padrões éticos da publicação. Situações suspeitas de má conduta científica serão investigadas sob o mais alto padrão de rigor acadêmico e ético.

Conselho Editorial

Ciências Biológicas e da Saúde

Profª Drª Aline Silva da Fonte Santa Rosa de Oliveira – Hospital Federal de Bonsucesso

Profª Drª Ana Beatriz Duarte Vieira – Universidade de Brasília

Profª Drª Ana Paula Peron – Universidade Tecnológica Federal do Paraná

Prof. Dr. André Ribeiro da Silva – Universidade de Brasília

Profª Drª Anelise Levay Murari – Universidade Federal de Pelotas

Prof. Dr. Benedito Rodrigues da Silva Neto – Universidade Federal de Goiás

Prof. Dr. Cirênio de Almeida Barbosa – Universidade Federal de Ouro Preto
Profª Drª Daniela Reis Joaquim de Freitas – Universidade Federal do Piauí
Profª Drª Débora Luana Ribeiro Pessoa – Universidade Federal do Maranhão
Prof. Dr. Douglas Siqueira de Almeida Chaves – Universidade Federal Rural do Rio de Janeiro
Prof. Dr. Edson da Silva – Universidade Federal dos Vales do Jequitinhonha e Mucuri
Profª Drª Elizabeth Cordeiro Fernandes – Faculdade Integrada Medicina
Profª Drª Eleuza Rodrigues Machado – Faculdade Anhanguera de Brasília
Profª Drª Elane Schwinden Prudêncio – Universidade Federal de Santa Catarina
Profª Drª Eysler Gonçalves Maia Brasil – Universidade da Integração Internacional da Lusofonia Afro-Brasileira
Prof. Dr. Ferlando Lima Santos – Universidade Federal do Recôncavo da Bahia
Profª Drª Fernanda Miguel de Andrade – Universidade Federal de Pernambuco
Prof. Dr. Fernando Mendes – Instituto Politécnico de Coimbra – Escola Superior de Saúde de Coimbra
Profª Drª Gabriela Vieira do Amaral – Universidade de Vassouras
Prof. Dr. Gianfábio Pimentel Franco – Universidade Federal de Santa Maria
Prof. Dr. Helio Franklin Rodrigues de Almeida – Universidade Federal de Rondônia
Profª Drª Iara Lúcia Tescarollo – Universidade São Francisco
Prof. Dr. Igor Luiz Vieira de Lima Santos – Universidade Federal de Campina Grande
Prof. Dr. Jefferson Thiago Souza – Universidade Estadual do Ceará
Prof. Dr. Jesus Rodrigues Lemos – Universidade Federal do Piauí
Prof. Dr. Jônatas de França Barros – Universidade Federal do Rio Grande do Norte
Prof. Dr. José Aderval Aragão – Universidade Federal de Sergipe
Prof. Dr. José Max Barbosa de Oliveira Junior – Universidade Federal do Oeste do Pará
Profª Drª Juliana Santana de Curcio – Universidade Federal de Goiás
Profª Drª Livia do Carmo Silva – Universidade Federal de Goiás
Prof. Dr. Luís Paulo Souza e Souza – Universidade Federal do Amazonas
Profª Drª Magnólia de Araújo Campos – Universidade Federal de Campina Grande
Prof. Dr. Marcus Fernando da Silva Praxedes – Universidade Federal do Recôncavo da Bahia
Profª Drª Maria Tatiane Gonçalves Sá – Universidade do Estado do Pará
Prof. Dr. Maurilio Antonio Varavallo – Universidade Federal do Tocantins
Profª Drª Mylena Andréa Oliveira Torres – Universidade Ceuma
Profª Drª Natiéli Piovesan – Instituto Federaci do Rio Grande do Norte
Prof. Dr. Paulo Inada – Universidade Estadual de Maringá
Prof. Dr. Rafael Henrique Silva – Hospital Universitário da Universidade Federal da Grande Dourados
Profª Drª Regiane Luz Carvalho – Centro Universitário das Faculdades Associadas de Ensino
Profª Drª Renata Mendes de Freitas – Universidade Federal de Juiz de Fora
Profª Drª Sheyla Mara Silva de Oliveira – Universidade do Estado do Pará
Profª Drª Suely Lopes de Azevedo – Universidade Federal Fluminense
Profª Drª Vanessa da Fontoura Custódio Monteiro – Universidade do Vale do Sapucaí
Profª Drª Vanessa Lima Gonçalves – Universidade Estadual de Ponta Grossa
Profª Drª Vanessa Bordin Viera – Universidade Federal de Campina Grande
Profª Drª Welma Emidio da Silva – Universidade Federal Rural de Pernambuco

Tratado de neurologia clínica e cirúrgica

Diagramação: Natália Sandrini de Azevedo
Correção: Bruno Oliveira
Indexação: Amanda Kelly da Costa Veiga
Revisão: Os autores
Editores: André Giacomelli Leal
Paulo Henrique Pires de Aguiar
Ricardo Ramina
Colaboradores: Roberto Alexandre Dezena
Samuel Simis
Murilo Souza de Menezes
José Marcus Rotta

Dados Internacionais de Catalogação na Publicação (CIP)	
T776	Tratado de neurologia clínica e cirúrgica / Editores André Giacomelli Leal, Paulo Henrique Pires de Aguiar, Ricardo Ramina. – Ponta Grossa - PR: Atena, 2022. Formato: PDF Requisitos de sistema: Adobe Acrobat Reader Modo de acesso: World Wide Web Inclui bibliografia ISBN 978-65-258-0134-6 DOI: https://doi.org/10.22533/at.ed.346221304 1. Neurologia. I. Leal, André Giacomelli (Editor). II. Aguiar, Paulo Henrique Pires de (Editor). III. Ramina, Ricardo (Editor). IV. Título. CDD 612.8
Elaborado por Bibliotecária Janaina Ramos – CRB-8/9166	

Atena Editora
Ponta Grossa – Paraná – Brasil
Telefone: +55 (42) 3323-5493
www.atenaeditora.com.br
contato@atenaeditora.com.br

DECLARAÇÃO DOS AUTORES

Os autores desta obra: 1. Atestam não possuir qualquer interesse comercial que constitua um conflito de interesses em relação ao artigo científico publicado; 2. Declaram que participaram ativamente da construção dos respectivos manuscritos, preferencialmente na: a) Concepção do estudo, e/ou aquisição de dados, e/ou análise e interpretação de dados; b) Elaboração do artigo ou revisão com vistas a tornar o material intelectualmente relevante; c) Aprovação final do manuscrito para submissão.; 3. Certificam que os artigos científicos publicados estão completamente isentos de dados e/ou resultados fraudulentos; 4. Confirmam a citação e a referência correta de todos os dados e de interpretações de dados de outras pesquisas; 5. Reconhecem terem informado todas as fontes de financiamento recebidas para a consecução da pesquisa; 6. Autorizam a edição da obra, que incluem os registros de ficha catalográfica, ISBN, DOI e demais indexadores, projeto visual e criação de capa, diagramação de miolo, assim como lançamento e divulgação da mesma conforme critérios da Atena Editora.

DECLARAÇÃO DA EDITORA

A Atena Editora declara, para os devidos fins de direito, que: 1. A presente publicação constitui apenas transferência temporária dos direitos autorais, direito sobre a publicação, inclusive não constitui responsabilidade solidária na criação dos manuscritos publicados, nos termos previstos na Lei sobre direitos autorais (Lei 9610/98), no art. 184 do Código Penal e no art. 927 do Código Civil; 2. Autoriza e incentiva os autores a assinarem contratos com repositórios institucionais, com fins exclusivos de divulgação da obra, desde que com o devido reconhecimento de autoria e edição e sem qualquer finalidade comercial; 3. Todos os e-book são *open access*, *desta forma* não os comercializa em seu site, sites parceiros, plataformas de *e-commerce*, ou qualquer outro meio virtual ou físico, portanto, está isenta de repasses de direitos autorais aos autores; 4. Todos os membros do conselho editorial são doutores e vinculados a instituições de ensino superior públicas, conforme recomendação da CAPES para obtenção do Qualis livro; 5. Não cede, comercializa ou autoriza a utilização dos nomes e e-mails dos autores, bem como nenhum outro dado dos mesmos, para qualquer finalidade que não o escopo da divulgação desta obra.

EDITORES

Dr. André Giacomelli Leal

Dr. Paulo Henrique Pires de Aguiar

Dr. Ricardo Ramina

COLABORADORES

Dr Flávio Leitão Filho

Dr. Roberto Alexandre Dezena

Dr. Samuel Simis

Dr. Murilo Sousa de Meneses

Dr. José Marcus Rotta

COLABORADORES ACADÊMICOS

Cindy Caetano da Silva

Emilly Marien Dias da Silva de Souza

Júlia Lins Gemir

Kamila Blaka

Lauanda Raíssa Reis Gamboge

Pedro Henrique Simm Pires de Aguiar

Pedro Schmidt dos Reis Matos Figueiredo

Rafael Peron Carapeba

Thomás Rocha Campos

Vinícios Ribas dos Santos

APRESENTAÇÃO

Após três anos de trabalho, o Tratado de Neurologia Clínica e Cirúrgica da Academia Brasileira de Neurocirurgia – ABNC está pronto. Uma obra importante, que reuniu os melhores neurocirurgiões e neurologistas brasileiros, em prol do crescimento e desenvolvimento da nossa querida Academia.

Com 62 capítulos sobre diversos tópicos em Neurologia clínica e cirúrgica, cuidadosamente escritos por especialistas em suas devidas áreas, contém 15 seções, cobrindo os seguintes temas: história da Neurologia, neuroanatomia básica, semiologia e exames complementares, doenças vasculares, doenças desmielinizantes, doenças dos nervos periféricos e neuromusculares, distúrbios do movimento, cefaleia e epilepsia, demências e distúrbios cognitivos, neoplasias, dor e espasticidade, transtorno do sono, neurointensivismo, doenças neurológicas na infância e outros.

Destinada a acadêmicos de medicina, residentes, neurologistas e neurocirurgiões, esta obra promete fornecer um conteúdo altamente especializado, para uma ótima revisão e aprofundamento sobre esses assuntos.

Este livro é um espelho que reflete a toda a grande potência que o Brasil é em Neurologia e Neurocirurgia.

Prof. Dr. André Giacomelli Leal

PREFÁCIO

Este *Tratado de Neurologia Clínica e Cirúrgica* surge num importante momento das áreas da neurociência. Elaborar o diagnóstico neurológico correto sempre representou para o médico um desafio intelectual desde os primórdios das ciências neurológicas modernas no século XVII e, para o paciente, preocupação e ansiedade sobre o curso de sua enfermidade. No passado, a neurologia clínica era uma ciência de doenças interessantes, porém muitas vezes intratáveis, praticada pelo fascínio especial da “estética do diagnóstico”. A neurologia cirúrgica, por sua vez, ainda embrionária no início do século passado, foi por muitas décadas frustrada, exibindo um altíssimo índice de mortalidade e morbidade, incompatível com uma medicina que cura e alivia as enfermidades. Felizmente, essa situação mudou fundamentalmente nas últimas décadas. As ciências neurológicas estão se tornando cada vez mais atraentes, ao ver o tratamento como o ponto central da verdadeira tarefa médica, e sua eficiência terapêutica. Exemplos incluem as doenças vasculares do sistema nervoso, as neoplasias benignas e malignas do sistema nervoso, as doenças dos nervos periféricos, o tratamento de epilepsia, dos distúrbios do movimento, da demência e distúrbios cognitivos, da dor e da espasticidade, bem como do sono, sem mencionar os avanços no neurointensivismo.

Neste contexto, o presente *Tratado de Neurologia Clínica e Cirúrgica* surge como uma obra imprescindível para o conhecimento do estado da arte das múltiplas áreas da neurociência. Escrito por especialistas de excelência científica e profissional, este livro toma corpo numa ordem de grandes capítulos sobre quadros clínicos e sintomas relacionados a problemas, guiando o leitor a encontrar rapidamente o caminho para a seleção terapêutica específica. Os capítulos são divididos em seções de conhecimentos gerais em história da neurologia, neuroanatomia básica, e semiologia e exames complementares. Estes são seguidos de capítulos sobre quadros clínicos e doenças do sistema nervoso.

Apesar do grande número de autores contribuintes deste livro, souberam os Editores realizar um trabalho exemplar ao conseguir dar a este *Tratado* uma estrutura uniforme e didática sobre o patomecanismo e os princípios terapêuticos em discussão dos estudos de terapia mais importantes da atualidade.

Enfim, estamos perante uma obra que não deve faltar na biblioteca daqueles interessados no estudo das áreas médicas e cirúrgicas neurológicas, e de todos os demais que desejam um livro de terapia neurológica que funcione como ferramenta concreta de auxílio nas consultas do dia-a-dia.

Prof. Dr. Marcos Soares Tatagiba
Cátedra em Neurocirurgia
Diretor do Departamento de Neurocirurgia
Universidade Eberhard-Karls de Tübingen
Alemanha

SUMÁRIO

PARTE 1 - HISTÓRIA DA NEUROLOGIA E CONSIDERAÇÕES GERAIS

CAPÍTULO 1..... 1

HISTÓRIA DA NEUROLOGIA

Hélio A. Ghizoni Teive

 <https://doi.org/10.22533/at.ed.3462213041>

PARTE 2 - NEUROANATOMIA BÁSICA

CAPÍTULO 2..... 12

NEUROANATOMIA DOS SULCOS E GIROS CEREBRAIS

Vanessa Milanese Holanda Zimpel

Natally Santiago

 <https://doi.org/10.22533/at.ed.3462213042>

CAPÍTULO 3..... 20

NEUROANATOMIA FUNCIONAL DO CÓRTEX CEREBRAL

Hugo Leonardo Doria-Netto

Raphael Vicente Alves

 <https://doi.org/10.22533/at.ed.3462213043>

CAPÍTULO 4..... 49

ANATOMIA DA MEDULA ESPINHAL

Luiz Roberto Aguiar

 <https://doi.org/10.22533/at.ed.3462213044>

PARTE 3 - SEMIOLOGIA E EXAMES COMPLEMENTARES

CAPÍTULO 5..... 55

SEMIOLOGIA NEUROLÓGICA

Alexandre Souza Bossoni

 <https://doi.org/10.22533/at.ed.3462213045>

CAPÍTULO 6..... 77

ELETRONEUROMIOGRAFIA

Maria Tereza de Moraes Souza Nascimento






 <https://doi.org/10.22533/at.ed.3462213046>

CAPÍTULO 7..... 87


INTERPRETAÇÃO DO EXAME DO LÍQUIDO CEFALORRAQUIDIANO

Helio Rodrigues Gomes

 <https://doi.org/10.22533/at.ed.3462213047>

CAPÍTULO 8.....	95
DOPPLER TRANSCRANIANO	
Rafaela Almeida Alquéres	
Victor Marinho Silva	
Pamela Torquato de Aquino	
Marcelo de Lima Oliveira	
Edson Bor Seng Shu	
 https://doi.org/10.22533/at.ed.3462213048	
CAPÍTULO 9.....	104
ECODOPPLER VASCULAR DE VASOS CERVICAIS	
Cindy Caetano da Silva	
Daniel Wallbach Peruffo	
Samir Ale Bark	
Viviane Aline Buffon	
Robertson Alfredo Bodanese Pacheco	
Sérgio Souza Alves Junior	
 https://doi.org/10.22533/at.ed.3462213049	
CAPÍTULO 10.....	118
ELETROENCEFALOGRAMA	
Bruno Toshio Takeshita	
Elaine Keiko Fujisao	
Caroliny Trevisan Teixeira	
Pedro Andre Kowacs	
 https://doi.org/10.22533/at.ed.34622130410	
CAPÍTULO 11.....	126
POTENCIAIS EVOCADOS	
Adauri Bueno de Camargo	
Vanessa Albuquerque Paschoal Aviz Bastos	
 https://doi.org/10.22533/at.ed.34622130411	
CAPÍTULO 12.....	137
LINGUAGEM – DISTÚRBIOS DA FALA	
André Simis	
 https://doi.org/10.22533/at.ed.34622130412	
PARTE 4 - DOENÇAS VASCULARES DO SISTEMA NERVOSO	
CAPÍTULO 13.....	144
ACIDENTE VASCULAR ENCEFÁLICO ISQUÊMICO	
Alexandre Luiz Longo	

Maria Francisca Moro Longo
Carla Heloisa Cabral Moro
Dara Lucas de Albuquerque
Pedro S. C. Magalhães

 <https://doi.org/10.22533/at.ed.34622130413>

CAPÍTULO 14..... 169

EMBOLIA PARADOXAL


Vanessa Rizelio
Kristel Larisa Back Merida

 <https://doi.org/10.22533/at.ed.34622130414>

CAPÍTULO 15..... 181

TRATAMENTO DE ACIDENTE VASCULAR ENCEFÁLICO AGUDO

André Giacomelli Leal
Jorge Luis Novak Filho
Sarah Scheuer Texeira
Camila Lorenzini Tessaro
Pedro Henrique Araújo da Silva
Matheus Kahakura Franco Pedro
Murilo Sousa de Meneses

 <https://doi.org/10.22533/at.ed.34622130415>

CAPÍTULO 16..... 194

VASCULITES DO SISTEMA NERVOSO CENTRAL

Leandro José Haas
Bernardo Przysieszny

 <https://doi.org/10.22533/at.ed.34622130416>

CAPÍTULO 17..... 208

VASOCONSTRIÇÃO ARTERIAL CEREBRAL REVERSÍVEL

Gisela Tinone

 <https://doi.org/10.22533/at.ed.34622130417>

CAPÍTULO 18..... 210

DISSECÇÃO ARTERIAL CERVICAL EXTRACRANIANA

Rafael Brito Santos
Albedy Moreira Bastos

 <https://doi.org/10.22533/at.ed.34622130418>

CAPÍTULO 19..... 223

TROMBOSE DOS SEIOS VENOSOS

Alexandre Bossoni

 <https://doi.org/10.22533/at.ed.34622130419>

CAPÍTULO 20.....233

ACIDENTE VASCULAR ENCEFÁLICO HEMORRÁGICO HIPERTENSIVO


Renata Faria Simm

Alexandre Pingarilho

Giovanna Zambo Galafassi

Fernanda Lopes Rocha Cobucci

Paulo Henrique Pires de Aguiar

 <https://doi.org/10.22533/at.ed.34622130420>

CAPÍTULO 21.....237

HEMORRAGIA SUBARACNOIDEA

Vitor Nagai Yamaki

Guilherme Marconi Guimarães Martins Holanda

Eberval Gadelha Figueiredo

 <https://doi.org/10.22533/at.ed.34622130421>

CAPÍTULO 22.....248

ANEURISMAS INTRACRANIANOS

Matheus Kahakura Franco Pedro

André Giacomelli Leal

Murilo Sousa de Meneses

 <https://doi.org/10.22533/at.ed.34622130422>

CAPÍTULO 23.....260

MALFORMAÇÕES ARTERIOVENOSAS CEREBRAIS

Marco Antonio Stefani

Apio Claudio Martins Antunes

Lucas Scotta Cabral

Eduarda Tanus Stefani

 <https://doi.org/10.22533/at.ed.34622130423>

PARTE 5 - DOENÇAS DESMIELINIZANTES

CAPÍTULO 24.....273








DOENÇAS INFLAMATÓRIAS DESMIELINIZANTES DO SISTEMA NERVOSO CENTRAL

Henry Koiti Sato

Matheus Pedro Wasem

Hanaiê Cavalli

 <https://doi.org/10.22533/at.ed.34622130424>


CAPÍTULO 25.....	284
ESCLEROSE MÚLTIPLA	
Douglas Kazutoshi Sato	
Cássia Elisa Marin	
 https://doi.org/10.22533/at.ed.34622130425	
CAPÍTULO 26.....	304
NEUROMIELITE ÓPTICA	
Mario Teruo Sato	
Duana Bicudo	
Henry Koiti Sato	
 https://doi.org/10.22533/at.ed.34622130426	
PARTE 6 - DOENÇAS DOS NERVOS PERIFÉRICOS, DA JUNÇÃO NEUROMUSCULAR E MUSCULAR	
CAPÍTULO 27.....	327
EXAME FÍSICO DO PLEXO BRAQUIAL	
Francisco Flávio Leitão de Carvalho Filho	
Raquel Queiroz Sousa Lima	
Francisco Flávio Leitão de Carvalho	
 https://doi.org/10.22533/at.ed.34622130427	
CAPÍTULO 28.....	346
ESCLEROSE LATERAL AMIOTRÓFICA	
Frederico Mennucci de Haidar Jorge	
 https://doi.org/10.22533/at.ed.34622130428	
CAPÍTULO 29.....	359
SÍNDROME DE GUILLAIN-BARRÉ	
Eduardo Estephan	
Vinicius Hardoim	
 https://doi.org/10.22533/at.ed.34622130429	
CAPÍTULO 30.....	368
MIASTENIA GRAVIS	
Camila Speltz Perussolo	
 https://doi.org/10.22533/at.ed.34622130430	
CAPÍTULO 31.....	386
MIOPATIAS	
Leonardo Valente Camargo	
 https://doi.org/10.22533/at.ed.34622130431	

PARTE 7 - DISTÚRBIOS DO MOVIMENTO

CAPÍTULO 32.....402

DOENÇA DE PARKINSON

Hélio A. Ghizoni Teive

 <https://doi.org/10.22533/at.ed.34622130432>

CAPÍTULO 33.....417

COREIA, TREMOR E OUTROS MOVIMENTOS ANORMAIS

Jacy Bezerra Parmera

Thiago Guimarães


 <https://doi.org/10.22533/at.ed.34622130433>

CAPÍTULO 34.....440

DISTONIA

Natasha Consul Sgarioni

Beatriz A Anjos Godke Veiga

 <https://doi.org/10.22533/at.ed.34622130434>

CAPÍTULO 35.....452

TRATAMENTO CIRÚRGICO DA DISTONIA

Paulo Roberto Franceschini

Bernardo Assumpção de Mônaco

Paulo Henrique Pires de Aguiar

 <https://doi.org/10.22533/at.ed.34622130435>

PARTE 8 - CEFALEIA E EPILEPSIA

CAPÍTULO 36.....473


CEFALEIAS

Paulo Sergio Faro Santos

Pedro André Kowacs

Olga Francis Pita Chagas

Marco Antonio Nihl

 <https://doi.org/10.22533/at.ed.34622130436>

CAPÍTULO 37.....500

EPILEPSIA

Elaine Keiko Fujisao

 <https://doi.org/10.22533/at.ed.34622130437>

PARTE 9 - DEMÊNCIA E DISTÚRBIOS COGNITIVOS


CAPÍTULO 38.....509

DEMÊNCIAS

Fábio Henrique de Gobbi Porto

Alessandra Shenandoa Heluani

Guilherme Kenzzo Akamine

 <https://doi.org/10.22533/at.ed.34622130438>

CAPÍTULO 39.....524


DOENÇA DE ALZHEIMER

Raphael Ribeiro Spera

Bruno Diógenes Iepsen

Tarcila Marinho Cippiciani

Renato Anghinah

 <https://doi.org/10.22533/at.ed.34622130439>

CAPÍTULO 40.....536


HIDROCEFALIA DE PRESSÃO NORMAL

Amanda Batista Machado

Marcela Ferreira Cordellini

Hamzah Smaili

Sonival Cândido Hunevicz

 <https://doi.org/10.22533/at.ed.34622130440>

PARTE 10 - NEOPLASIAS DO SISTEMA NERVOSO

CAPÍTULO 41.....548

VISÃO GERAL DAS NEOPLASIAS DO SISTEMA NERVOSO CENTRAL

Carlos Alexandre Martins Zicarelli

Daniel Cliquet

Isabela Caiado Caixeta Vencio

Paulo Henrique Pires de Aguiar

 <https://doi.org/10.22533/at.ed.34622130441>

CAPÍTULO 42.....563


NEOPLASIAS PRIMÁRIAS DO SISTEMA NERVOSO CENTRAL

Erasmus Barros da Silva Jr

Ricardo Ramina

Gustavo Simiano Jung

Afonso Aragão

 <https://doi.org/10.22533/at.ed.34622130442>

CAPÍTULO 43.....575

TUMORES DE BASE DO CRÂNIO


Paulo Henrique Pires de Aguiar

Pedro Henrique Simm Pires de Aguiar

Giovanna Zambo Galafassi

Roberto Alexandre Dezena

Saleem Abdulrauf

 <https://doi.org/10.22533/at.ed.34622130443>

CAPÍTULO 44.....587

TUMORES INTRARRAQUIANOS

Paulo de Carvalho Jr.

Arya Nabavi

Paulo de Carvalho

 <https://doi.org/10.22533/at.ed.34622130444>


CAPÍTULO 45.....609

CLASSIFICAÇÃO PATOLÓGICA DOS TUMORES DO SNC E DAS DOENÇAS NEUROLÓGICAS

Ligia Maria Barbosa Coutinho

Arlete Hilbig

Francine Hehn Oliveira

 <https://doi.org/10.22533/at.ed.34622130445>

PARTE 11 - DOR E ESPASTICIDADE

CAPÍTULO 46.....636


DOR

Pedro Antônio Pierro Neto

Giovanna Galafassi

Pedro Henrique Simm Pires de Aguiar

Paulo Henrique Pires de Aguiar

 <https://doi.org/10.22533/at.ed.34622130446>

CAPÍTULO 47.....653

ESPASTICIDADE

Bernardo Assumpção de Monaco

Paulo Roberto Franceschini


Manoel Jacobsen Teixeira

 <https://doi.org/10.22533/at.ed.34622130447>

CAPÍTULO 48.....666

NEUROMODULAÇÃO

Marcel Simis

 <https://doi.org/10.22533/at.ed.34622130448>

PARTE 12 - TRANSTORNO DO SONO

CAPÍTULO 49.....673

DISTÚRBIOS DO SONO

Leonardo Condé

 <https://doi.org/10.22533/at.ed.34622130449>

PARTE 13 -PRINCÍPIOS EM NEUROINTENSIVISMO

CAPÍTULO 50.....686

NEUROINTENSIVISMO

Ana Maria Mendes Ferreira

Jakeline Silva Santos

Alysson Alves Marim

Tiago Domingos Teixeira Rincon

Kaio Henrique Viana Gomes

Guilherme Perez de Oliveira

Eduardo de Sousa Martins e Silva

Tamires Hortêncio Alvarenga

Gabriella Gomes Lopes Prata

João Pedro de Oliveira Jr.

Fernando Henrique dos Reis Sousa


Thiago Silva Paresoto

Luiz Fernando Alves Pereira

Gustavo Branquinho Alberto

Lívia Grimaldi Abud Fujita

Roberto Alexandre Dezena

 <https://doi.org/10.22533/at.ed.34622130450>


CAPÍTULO 51.....701

HIPERTENSÃO INTRACRANIANA

Gustavo Sousa Noletto

João Gustavo Rocha Peixoto Santos

Wellingson Silva Paiva

 <https://doi.org/10.22533/at.ed.34622130451>

CAPÍTULO 52.....713

TRAUMATISMO CRANIOENCEFÁLICO

Robson Luis Oliveira de Amorim

Daniel Buzaglo Gonçalves

Bruna Guimarães Dutra

Henrique Martins


 <https://doi.org/10.22533/at.ed.34622130452>

CAPÍTULO 53.....729

TRAUMATISMO RAQUIMEDULAR

Jerônimo Buzetti Milano

Heloísa de Fátima Sare

 <https://doi.org/10.22533/at.ed.34622130453>

CAPÍTULO 54.....739

COMPLICAÇÕES NEUROLÓGICAS ASSOCIADAS ÀS INTOXICAÇÕES EXÓGENAS E AOS DISTÚRBIOS METABÓLICOS

André E. A. Franzoi


Gustavo C. Ribas

Isabelle P. Bandeira

Letícia C. Breis

Marco A. M. Schlindwein

Marcus V. M. Gonçalves

 <https://doi.org/10.22533/at.ed.34622130454>

CAPÍTULO 55.....765

TRATAMENTO CIRÚRGICO DO INFARTO ISQUÊMICO MALIGNO DA ARTÉRIA CEREBRAL MÉDIA. INDICAÇÕES E LIMITAÇÕES DA CRANIOTOMIA DESCOMPRESSIVA

Ápio Antunes

Rafael Winter

Paulo Henrique Pires de Aguiar

Marco Stefani

Mariana Tanus Stefani

 <https://doi.org/10.22533/at.ed.34622130455>

CAPÍTULO 56.....775

TRAUMATISMO CRÂNIO-ENCEFÁLICO GRAVE. PAPEL DA CRANIOTOMIA DESCOMPRESSIVA

Ápio Claudio Martins Antunes

Marco Antonio Stefani

Rafael Winter

Paulo Henrique Pires de Aguiar

Mariana Tanus Stefani

 <https://doi.org/10.22533/at.ed.34622130456>


CAPÍTULO 57.....784

INFECÇÕES DO SISTEMA NERVOSO CENTRAL

Danielle de Lara

João Guilherme Brasil Valim

Sheila Wayszceyk

 <https://doi.org/10.22533/at.ed.34622130457>

PARTE 14 - DOENÇAS NEUROLÓGICAS DA INFÂNCIA

CAPÍTULO 58.....798

SEMIOLOGIA NEUROLÓGICA PEDIÁTRICA

Matheus Franco Andrade Oliveira

Juliana Silva de Almeida Magalhães

 <https://doi.org/10.22533/at.ed.34622130458>

CAPÍTULO 59.....807

HIDROCEFALIA NA INFÂNCIA

Tatiana Protzenko

Antônio Bellas

 <https://doi.org/10.22533/at.ed.34622130459>


CAPÍTULO 60.....817

PARALISIA CEREBRAL INFANTIL

Simone Amorim

Juliana Barbosa Goulardins

Juliana Cristina Fernandes Bilhar

 <https://doi.org/10.22533/at.ed.34622130460>

PARTE 15 - OUTROS

CAPÍTULO 61.....838

A NEUROPSICOLOGIA NOS TRATAMENTOS NEUROCIRÚRGICOS

Samanta Fabricio Blattes da Rocha

Rachel Schlindwein-Zanini

 <https://doi.org/10.22533/at.ed.34622130461>

CAPÍTULO 62.....853

APLICAÇÕES CLÍNICAS DE MODELOS DE MANUFATURA ADITIVA EM NEUROCIRURGIA

André Giacomelli Leal

Lorena Maria Dering

Matheus Kahakura Franco Pedro

Beatriz Luci Fernandes

Mauren Abreu de Souza

Percy Nohama

 <https://doi.org/10.22533/at.ed.34622130462>

SOBRE OS EDITORES867

SOBRE OS COLABORADORES E AUTORES.....868

ANATOMIA DA MEDULA ESPINHAL

Luiz Roberto Aguiar

INTRODUÇÃO

A medula espinhal é a estrutura do sistema nervoso central que se encontra no interior do canal ósseo vertebral, revestida pela dura-máter. No adulto é continuação direta do bulbo, última estrutura do tronco encefálico, a partir do forame magno (osso occipital no crânio), até o limite entre as vértebras L1-L2. Trata-se de uma estrutura cilíndrica, longa, embora não uniforme. Apresenta duas dilatações, as intumescências cervical e lombar, que correspondem à origem dos nervos que se destinam aos membros superiores e inferiores, respectivamente. Termina numa formação cônica, o cone medular, situado no limite inferior da vértebra L1, de onde uma condensação da pia-máter, que a reveste intimamente em toda sua extensão, dá origem a um ligamento, o *filum terminale*, que a conecta à segunda vértebra sacral. Deste ponto, o *filum* se continua, envolto na dura-máter, como ligamento coccígeo, até a superfície posterior do cóccix.

Até o terceiro mês de idade fetal a medula espinhal ocupa todo o canal vertebral. A partir daí existe uma diferença no desenvolvimento ósseo e do sistema nervoso central, sendo que o crescimento da coluna óssea excede o crescimento do tecido nervoso, de modo que, ao nascimento, o cone medular encontra-se aproximadamente na altura de L3 e, no adulto, entre L1 e L2.

A medula possui uma segmentação aparente, externa, individualizada pela emergência das raízes espinhais. Cada segmento compreende uma raiz posterior ou dorsal (sensitiva) e uma anterior ou ventral

(motora). Relacionados às respectivas vértebras, caracterizamos 31 segmentos medulares: 8 segmentos (e raízes) cervicais, 12 torácicos, 5 lombares, 5 sacros e 1 coccígeo. Cada conjunto de fibras motoras e sensitivas que formam uma raiz emerge da coluna vertebral pelo respectivo forame intervertebral, estrutura formada pela superposição de duas vértebras contíguas. Apesar de termos sete vértebras cervicais, existem oito segmentos cervicais, pois o primeiro nervo cervical emerge entre o crânio (osso occipital) e a primeira vértebra cervical (C1) e o último entre a sétima vértebra cervical (C7) e a primeira torácica (T1). Todos os demais nervos espinhais emergem pelo forame entre a vértebra de mesmo número e a seguinte, isto é, entre as vértebras T1-T2 temos a raiz de T1 e assim por diante¹.

REVESTIMENTO

A medula espinhal apresenta o mesmo padrão de revestimento meníngeo do restante do sistema nervoso central: externamente encontra-se a dura-máter; e intrinsicamente ligada ao tecido nervoso a pia-máter, entre estas duas membranas, a aracnoide.

A dura-máter espinhal, a meninge mais externa, é formada por três camadas de tecido colágeno e fibras elásticas. A camada mais interna tem continuidade direta com a camada interna da dura-máter craniana, a camada média com a camada externa da dura craniana e a mais externa se continua com o perióstio craniano. Na dura-máter espinhal, entre a camada externa e a média existe um espaço virtual, peridural, que contém os vasos e a gordura epidurais².

A aracnoide espinhal é classicamente descrita

como formada por duas porções celulares distintas: uma lâmina externa contínua e mais compacta, em contato com a dura-máter e uma porção menos densa que forma as trabéculas aracnoides. O espaço definido entre a lâmina externa e a pia-máter é denominado espaço subaracnoideo, contém o líquido cefalorraquidiano (líquor) e os vasos (artérias e veias) que vão nutrir a medula espinhal. O espaço subaracnoideo (ESA) medular se comunica com o ESA intracraniano na altura do forame magno e se continua inferiormente até a altura da segunda vértebra sacra (S2). É um espaço relativamente amplo e contém aproximadamente metade do líquido cefalorraquidiano (aproximadamente 75ml). Como a medula espinhal termina na altura da segunda vértebra lombar (L2), o espaço subaracnoideo distal a este ponto forma a cisterna lombar, com a cauda equina no seu interior, espaço ideal para colheita de LCR via punção lombar.

A pia-máter é a membrana mais interna, envolve a medula espinhal em toda sua extensão, estando intimamente aderida a ela. A pia-máter emite uma série de projeções laterais, de formato triangular, que a une à dura-máter, dividindo-a em 21 segmentos, denominados ligamentos denticulados. Estes ligamentos, mais espessos na porção cervical que no lombar, se projetam lateralmente até o nível do cone medular, situam-se entre a raiz motora e sensitiva e se inserem na dura-máter cerca de 2mm dorsal e cranial ao forame intervertebral. A pia-máter termina, no final do cone medular, formando uma estrutura ligamentar (*filum terminale*) que une o cone ao cóccix. Do ponto de vista biomecânico, os ligamentos denticulados e o cone medular exercem uma proteção ao movimento de tração da medula espinhal³.

ANATOMIA MACRO E MICROSCÓPICA

Na superfície da medula espinhal alguns sulcos longitudinais são visíveis. Na face anterior identifica-se a fissura mediana anterior, a qual, revestida pela pia-máter, penetra a medula numa

profundidade aproximada de 3mm, e contém os ramos sulcais da artéria e veia espinhal anterior. Na linha média da face posterior encontra-se o *sulco mediano posterior*. Mais raso na superfície, ele se continua por uma delicada camada glial, que se estende profundamente, até a substância cinzenta intermediária da medula, denominada septo mediano posterior. De cada lado da linha média, tanto anterior quanto posteriormente, pode-se observar um sulco menos distinto, que corresponde à origem aparente das raízes espinhais. A porção anterior, onde emergem as fibras da raiz ventral (motora) denomina-se sulco anterolateral e a posterior, onde penetram as raízes sensitivas (dorsais) sulco posterolateral. Uma vez que os filamentos radiculares ventrais emergem em intervalos menos regulares e são menos numerosos que os da raiz dorsal, este sulco acaba por ser mais difícil de ser identificado¹. Ainda na superfície posterior da medula, nas regiões torácica alta e cervical pode ser identificado, entre os sulcos mediano posterior e o póstero-lateral, o sulco intermédio posterior, o qual se projeta no interior da substância branca como septo intermédio posterior, uma banda glial que se estende em direção à substância cinzenta da medula e divide o funículo posterior em duas porções, os funículos grácil e cuneiforme.

Numa sessão transversal da medula, observa-se que a fissura mediana anterior e o septo mediano posterior dividem (incompletamente) a medula em duas metades, conectadas por uma comissura estreita na linha média, formada por substância branca e cinzenta. Diferentemente do cérebro, que tem a camada cortical (cinzenta) externamente, a medula espinhal tem uma estrutura cinzenta em forma de asa de borboleta localizada centralmente. A presença de grande número de corpos celulares de neurônios, com cromatina no núcleo, confere esta coloração mais escura da substância cinzenta. A substância cinzenta da medula é circundada por um conjunto de fibras mielinizadas (axônios) ascendentes e descendentes, que lhe dão o aspecto de substância branca. A substância cinzenta da medula é formada, de cada lado, por uma coluna

cinzenta posterior ou corno dorsal, e uma coluna ou corno anterior. Unindo as duas colunas (anterior e posterior), na linha média, encontra-se a comissura cinzenta, com o canal central do epêndima no centro. Circundando o canal central, microscopicamente, pode-se identificar uma camada granular fina, composta predominantemente de neuroglia, denominada substância gelatinosa central.

A coluna cinzenta posterior ou corno posterior se estende póstero-lateralmente quase até a superfície da medula, onde se localiza a zona de entrada da raiz dorsal (do inglês: *dorsal root entry zone* ou DREZ), e está relacionada a neurônios predominantemente sensitivos. A coluna cinzenta anterior, relacionada à atividade motora, se estende ventralmente, tem um aspecto mais arredondado, e não se aproxima tanto da superfície. No segmento torácico da medula, entre o corno anterior e posterior, existe uma pequena proeminência lateral, a coluna cinzenta lateral da medula, que contém os corpos celulares dos neurônios do sistema nervoso autônomo simpático.

A substância branca medular pode ser subdividida, de cada lado, em três regiões: funículos anterior, lateral e posterior. O funículo anterior é delimitado pela fissura mediana anterior e o sulco anterolateral (origem das raízes motoras). O funículo lateral entre os sulcos anterolateral e o pósterolateral (origem das raízes motoras e sensitivas respectivamente). O funículo posterior tem suas margens definidas pelo corno posterior da medula e o septo mediano posterior. Na linha média anterior à comissura cinzenta, existe um conjunto de fibras transversas, a comissura branca anterior. Cada um desses funículos é formado por um conjunto de fibras nervosas ascendentes e descendentes mielinizados ou não. Estes conjuntos de fibras nervosas, quando tem uma mesma origem, trajeto e destino são denominados tractos ou fascículos. A posição relativa destes tractos nos funículos da medula está representada na Figura 1:

VASCULARIZAÇÃO

O suprimento arterial da medula espinhal é constituído por dois sistemas de vasos dispostos ortogonalmente, denominados sistema longitudinal e transversal⁴.

O sistema longitudinal é composto pelas artérias espinhais, em número de três: uma artéria espinhal anterior e um par de artérias espinhais posteriores. A artéria espinhal anterior, localizada na linha média, anterior à fissura mediana anterior, dá origem aos ramos sulcais que penetram a fissura anterior e perfundem principalmente o corno anterior, os funículos anterior e lateral da medula espinhal e a base do corno posterior. As artérias espinhais posteriores, localizadas de cada lado na superfície posterior da medula, aproximadamente equidistante entre o sulco mediano posterior e o sulco pósterolateral (origem das raízes posteriores), são responsáveis pela perfusão do corno e funículo posteriores da medula.

O sistema transversal basicamente é formado a partir dos ramos espinhais das artérias segmentares, ramos da aorta, que penetram o canal medular de cada lado da medula espinhal acompanhando a raiz correspondente. Cada ramo espinhal se divide em dois ramos, um anterior, que quando nutre a medula espinhal é denominado artéria radiculomedular anterior, que acompanha a raiz motora e se anastomosa com a artéria espinhal anterior, e um ramo posterior, artéria radiculopial, que acompanha a raiz posterior e se anastomosa com as artérias espinhais posteriores e com um sistema (vasocorona) na superfície pial da medula⁵.

Na região cervical, correspondendo à intumescência cervical, um ramo radiculomedular no segmento C6-7 ou C5-6, mais frequentemente do lado esquerdo, se anastomosa com a espinhal anterior, sendo a principal responsável pela vascularização deste segmento da medula.

Na região torácica baixa, em geral na altura de T10, também predominantemente à esquerda, existe uma artéria radiculomedular, a artéria de

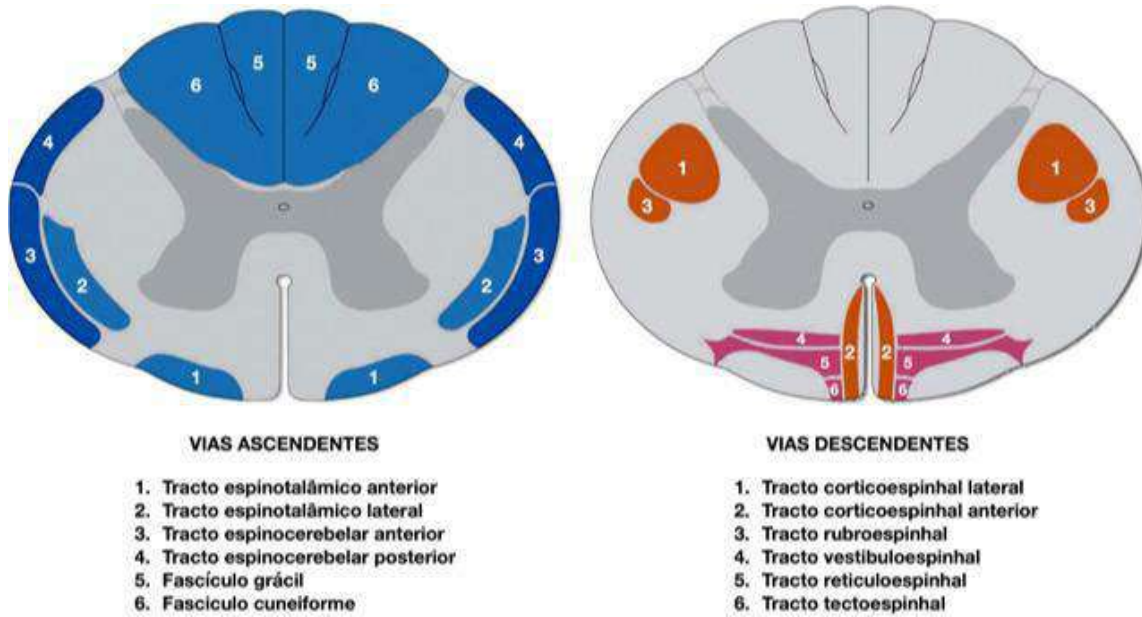

Figura 1: Tractos nos funículos da Medula.

Fonte: Os autores, 2021.

Adamkiewicz, que, se lesada, pode levar a paraplegia, déficit sensitivo nos membros inferiores e perda do controle esfinteriano.

Várias outras artérias segmentares, em diferentes regiões, colaboram no suprimento sanguíneo para a medula espinhal: na região cervical, as artérias vertebrais, as cervicais ascendentes e as artérias cervicais profundas. Na região torácica, as artérias intercostais. Na região lombar, as artérias lombares, ileolombares, lombares inferiores e sacrais.

O sistema de drenagem venosa da medula espinhal tem recebido especial atenção principalmente nos últimos 30 anos, devido a sua importância nas, assim chamadas, malformações arteriovenosas extramedulares posteriores na medula espinhal. O sistema de drenagem venoso medular é subdividido em dois, um intrínseco e um extrínseco. O sistema intrínseco é formado a partir de uma rede capilar venosa com anastomoses axiais (radiais), arranjadas simetricamente e tem um padrão de distribuição predominantemente anterior, para uma veia sulcal ou central. O sistema venoso extrínseco mostra uma correlação mais próxima do sistema arterial, inclui uma rede venosa pial, e um

sistema coletor longitudinal formado por duas veias predominantes, uma anterior e uma posterior. Neste sistema extrínseco não se verifica uma dominância anterior ou posterior. Estes sistemas drenam por veias segmentares (utilizando, por exemplo, o sistema lombar ascendente ou o sistema azygus) para a veia cava superior e ilíacas.

REFERÊNCIAS

1. Parent A, Spinal cord: regional anatomy and internal structure. In: Parent A, Carpenter MB, eds. *Carpenter's human neuroanatomy*. Baltimore: Williams & Wilkins; 1996. p. 325-359.
2. Acioly, M.A. *Operative spinal cord anatomy*. The neurosurgical Atlas; 2020.
3. Tubbs RS, Salter G, Grabb PA, Oakes WJ. The denticulate ligament: anatomy and functional significance. *J Neurosurg*. 2001;94(2):271-275.
4. Aguiar LR, C Martins. Embriologia e anatomia vascular da medula espinhal. In: Tahara A, Antunes ACMA, Isolan GR, Aguiar PHP, eds. *Tratamento neurocirúrgico das doenças vasculares do SNC*. Rio de Janeiro: DiLivros; 2012. p. 45-60.
5. Lasjaunias PL, Berenstein A, Brugge GR. *Surgical Neuroangiography*. 2nd edition. Heidelberg: Springer; 2001. Spinal and spinal cord arteries and veins; p. 73-164.